

ΑΦΘΩΔΗΣ ΠΥΡΕΤΟΣ

ΠΡΟΣΒΑΛΛΕΙ ΤΟΥΣ ΧΟΙΡΟΥΣ, ΤΑ ΒΟΟΕΙΔΗ ΚΑΘΩΣ ΚΑΙ ΤΑ ΜΙΚΡΑ ΜΗΡΥΚΑΣΤΙΚΑ



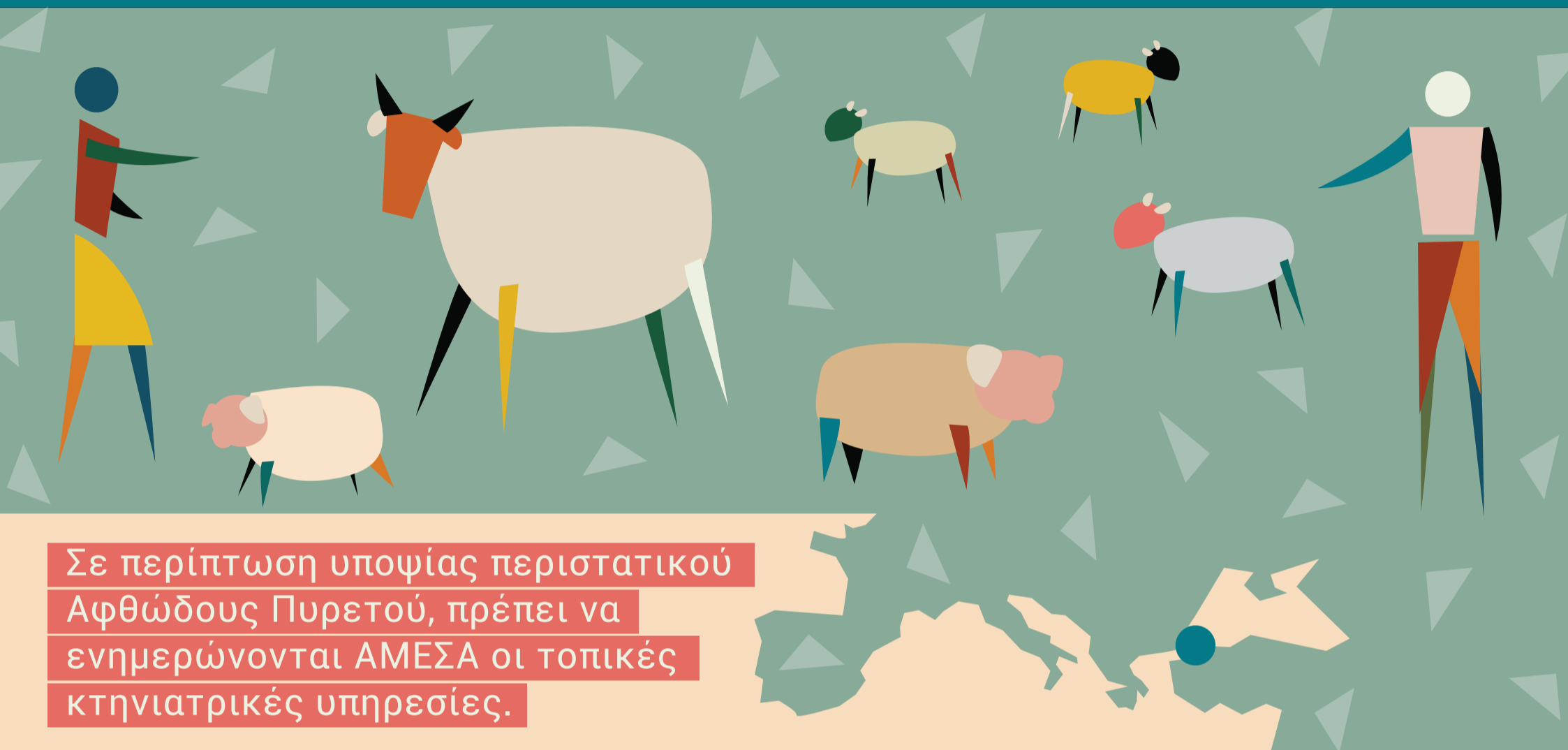

Σε περίπτωση υποψίας περιστατικού
Αφθώδους Πυρετού, πρέπει να
ενημερώνονται ΑΜΕΣΑ οι τοπικές
κτηνιατρικές υπηρεσίες.

ΚΛΙΝΙΚΗ ΕΙΚΟΝΑ

Αποβολές και αιφνίδιοι θάνατοι
των νεογνών.

Ανορεξία.

Κατάπτωση.

Πυρετός.

Χωλότητα.

Μείωση της γαλακτοπαραγωγής.

Σιαλόρροια.

Φυσαλίδες και αλλοιώσεις.

ΝΑ ΕΙΣΑΙ ΠΡΟΣΕΚΤΙΚΟΣ



Τα
αιγοπρόβατα
πιθανόν να
παρουσιάσουν
συχνά πολύ
ήπια κλινικά
συμπτώματα
με αποτέλεσμα
το νόσημα να
διαφύγει της
προσοχής.

ΤΑΥΤΟΠΟΙΗΣΗ ΝΟΣΗΜΑΤΟΣ

Αλλοιώσεις στα μεσοδακτύλια
διαστήματα, συχνά συνοδευόμενη από
χωλότητα.



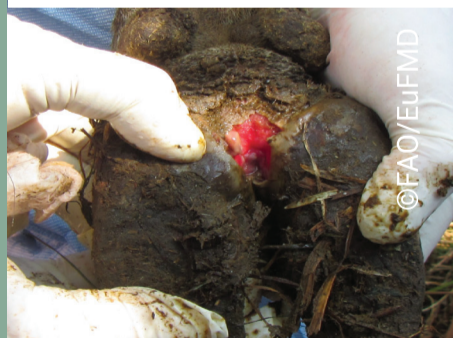

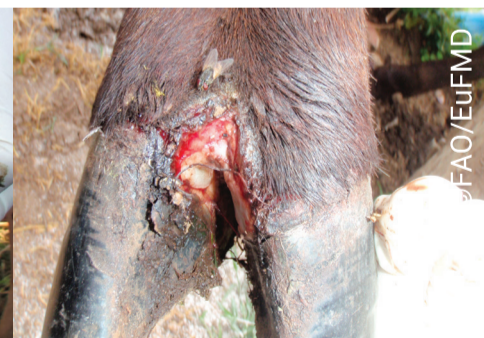

Αυξημένη σιελόρροια. Διαβρώσεις
και έλκη στη στοματική κοιλότητα.

